

VAKA - XXI ZOKA İĞNESİNİN ÇIKARTILMASI-MARTI

30 Haziran 2025 günü “olta iğnesi yutmuş martı” ihbarı ile ekiplerimizce alınarak Hekimbaşı Sahipsiz Hayvan Bakımevine getirilen martının muayenesinde; gaga bölgesine misina dolanmış, ağız bölgesine ise zoka iğnesinin saplanmış olduğu tespit edildi.

Gerekli müdahalesi yapılan martı misinadan ve zoka iğnesinden kurtarılarak koruyucu ilaç uygulaması sonrası doğaya tekrar salındı.



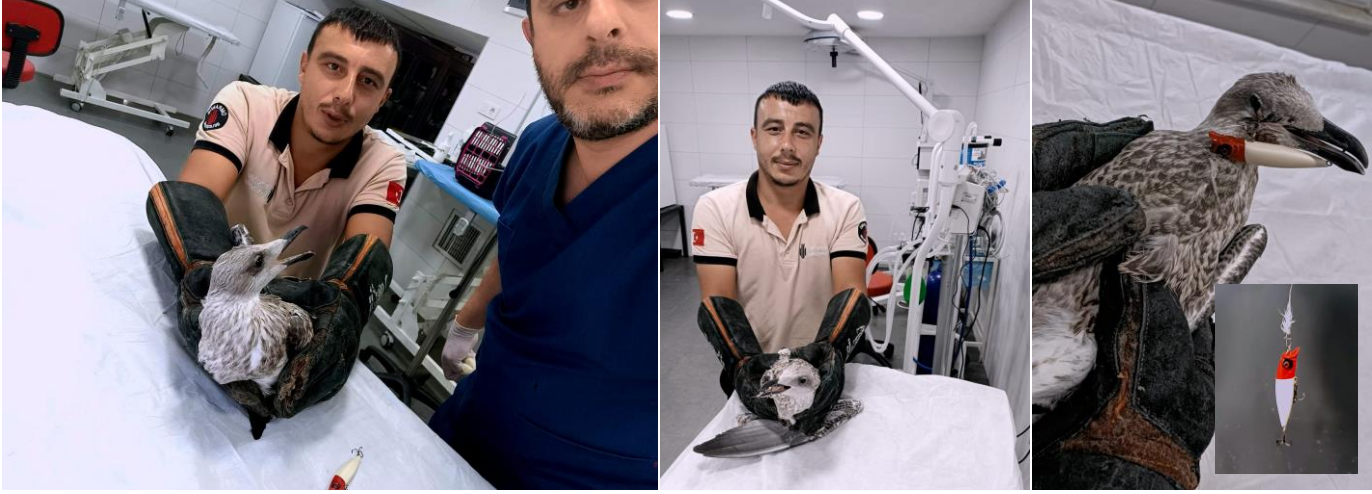

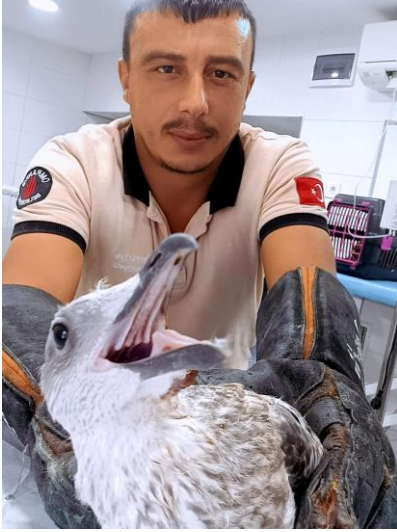

Muayene	790,00
Yabancı Cisim Çıkartma	1.625,00
Toplam	2.415,00

İstanbul Veteriner Hekimler Odası 2025 Yılı Alt Sınır Ücret Tarifesi'ne göre yapılan tedavinin **asgari** parasal değeri.

Mehmet Turhan **KÜSER** Veteriner Hekim
Murat **ÇAKIR** Veteriner İşçi Personel
Hekimbaşı Sahipsiz Hayvan Bakımevi