VAKA - XX CHERRY EYE OPERASYONU-KÖPEK

11 Mayıs 2025 günü “gözleri hastalıklı, başıboş dolaşan köpek” ihbarı ile ekiplerimizce alınarak Hekimbaşı Sahipsiz Hayvan Bakımevine getirildi. Muayenesinde; iki yaşında, erkek, Fransız Bulldog ırkı olduğu, mikroçip kaydının olmadığı tespit edilerek iki gözüne de “Cherry Eye” teşhisi konuldu.

Laboratuvar sonuçları uygun olarak tetkik edildiğinde Kiraz Göz / Cherry Eye / Harder Bezi Hiperplazisinin köpeğin ilerleyen yaşlarda göz kuruluğu yaşamaması dikkate alınarak “Morgan’s Pocket Tekniği” ile operatif sağaltımı gerçekleştirildi.

Aynı zamanda kısırlaştırılan, mikroçip implant edilerek kayıt altına alınan köpeğin postoperatif bakımı devam etmektedir.



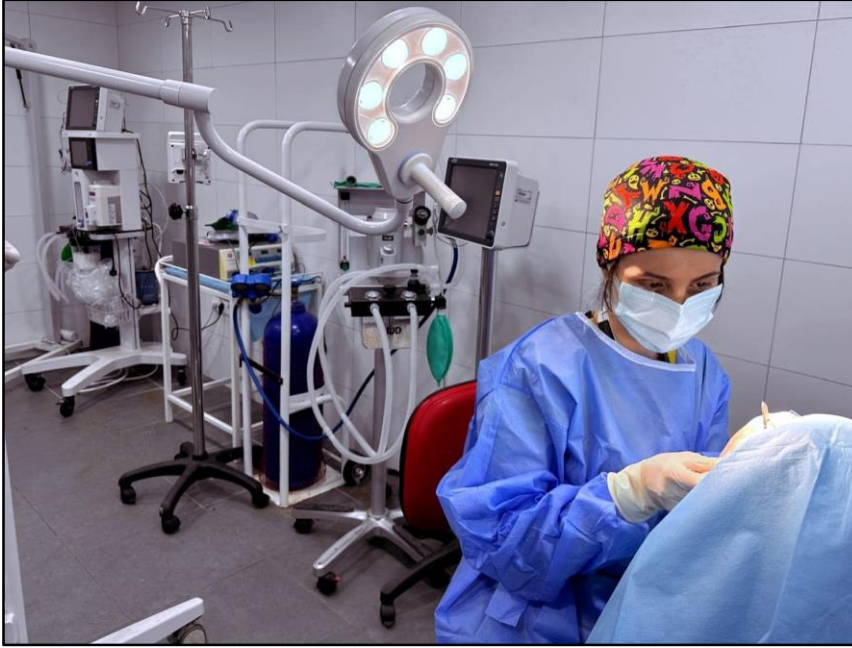

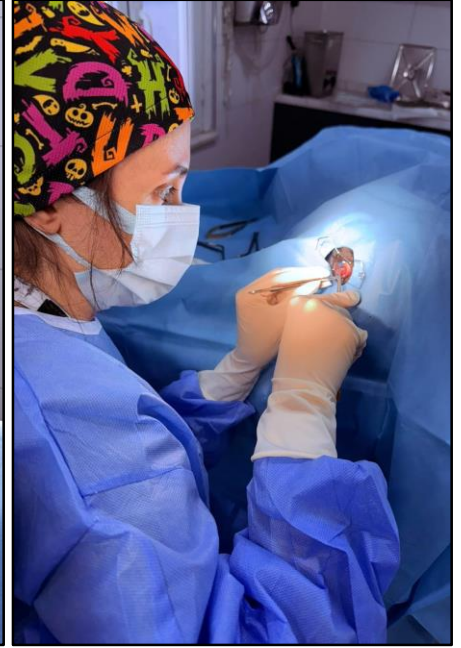

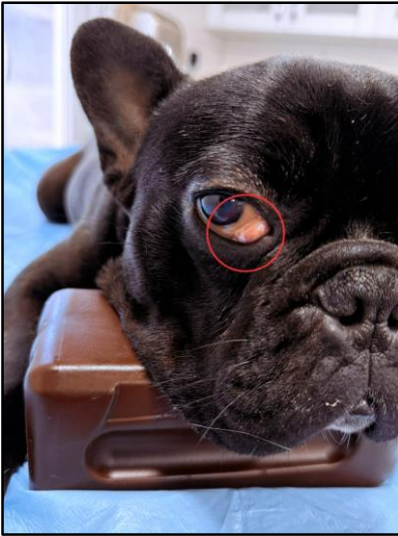

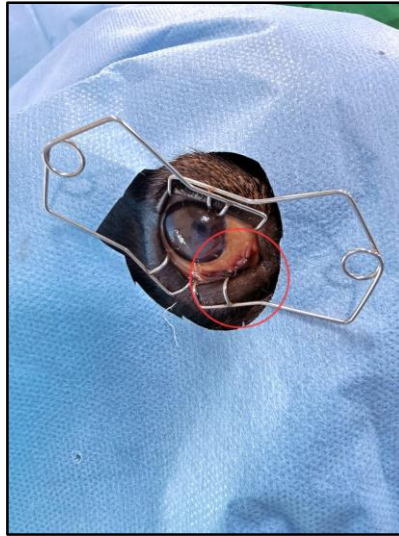

Muayene	1.250,00
Hemogram	1.210,00
Biyokimya Testi	1.340,00
Operasyona Hazırlama	950,00
Anestezisi	1.820,00
Cerrahi Set	1.100,00
Morgan’s Pocket Operasyonu	30.290,00
Orşidektomi Operasyonu	5.830,00
Mikroçip İmplantasyonu	1.055,00
Hospitalizasyon	20.470,00
Toplam	65.315,00

Sena **ERKINAY** Veteriner Hekim
Yasin **YERLİKAYA** Veteriner Sağlık Teknikeri
Hekimbaşı Sahipsiz Hayvan Bakımevi

İstanbul Veteriner Hekimler Odası 2025 Yılı Alt Sınır Ücret Tarifesi'ne göre yapılan tedavinin **asgari** parasal değeri.