

VAKA - XIX PLAKA UYGULAMASI İLE TİBİA OSTEOSENTEZİ-KEDİ

09 Nisan 2025 günü yaralı kedi ihbarı ile ekibimizce sokaktan alınarak Hekimbaşı Sahipsiz Hayvan Bakımevine getirilen iki yaşında, dişi kedinin ön muayenesinde stabilitesinin bozulmuş olduğu, sağ arka bacağına kemik doku kırığına bağlı topallık tespit edildi.

Stabilitesinin sağlanması için tedavi protokolü oluşturularak 23 Nisan 2025 tarihine kadar genel bakımı yapılan kedi, 24 Nisan 2025 tarihinde hemogram, biyokimya, kan frotisi ve gaita testleriyle operasyona elverişli olduğu teyit edilerek ameliyata alındı.

Genel durumu gayet iyi olan kedinin postoperatif bakımı devam etmekte olup şifa bulması sonrası sahiplendirilemez ise alındığı ortama geri bırakılacak.



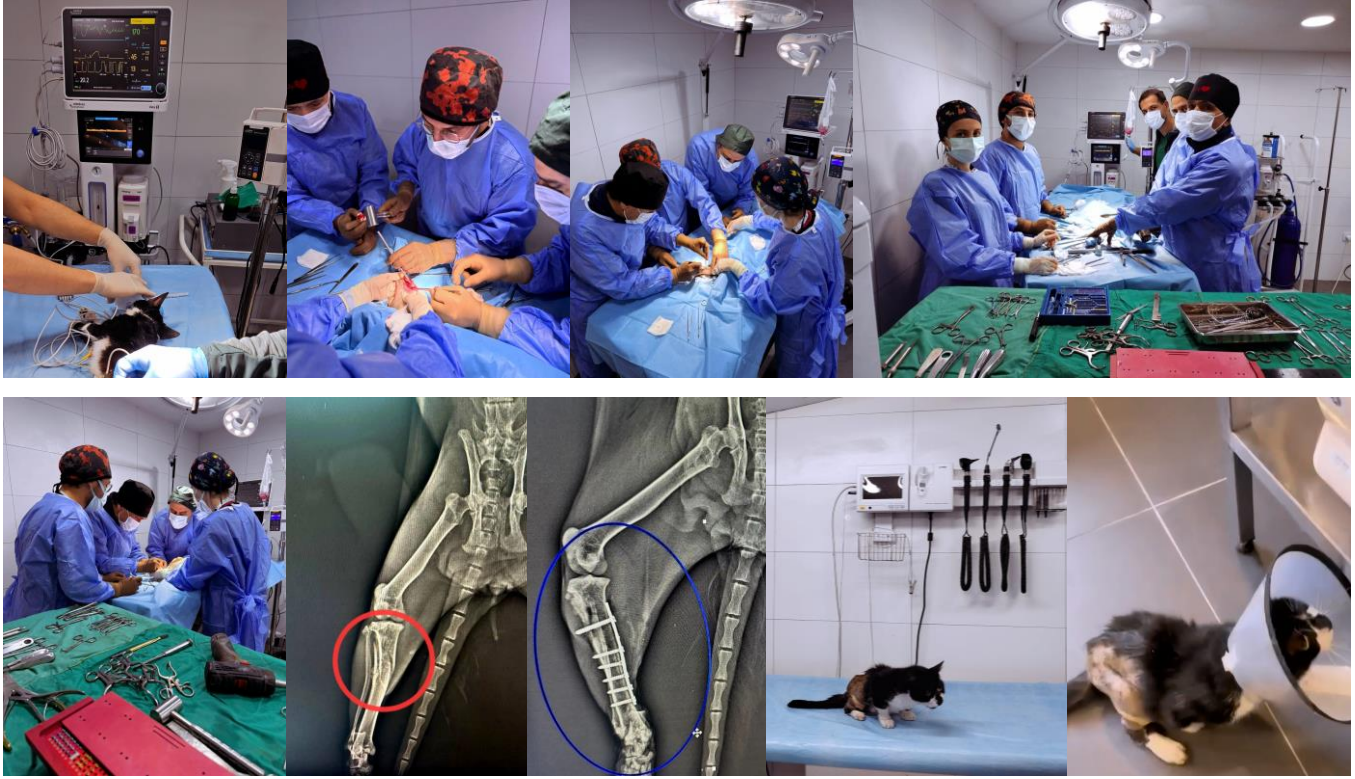

İstanbul Veteriner Hekimler Odası
2025 Yılı Alt Sınır Ücret Tarifesi'ne göre
yapılan tedavinin **asgari** parasal değeri;

Muhammet Nuri COŞKUN Veteriner Hekim
Rüştü KARATAŞ Veteriner Hekim
Sena ERKINAY Veteriner Hekim
Mehmet Turhan KÜSER Veteriner Hekim
Yasin YERLİKAYA Veteriner Sağlık Teknikeri
Aycan AKÇAY Veteriner Sağlık Teknisyeni
Ataberk AKGÜN Veteriner Sağlık Teknisyeni
Hekimbaşı Sahipsiz Hayvan Bakımevi

Muayene	1.250,00
Röntgen	4.375,00
Hemogram	1.210,00
Biyokimya Testi	1.340,00
Kan Frotisi	1.080,00
Gaita Testi	1.080,00
Operasyona Hazırlama	875,00
Endotrakeal Tüp Uygulaması	730,00
Gaz Anestezisi	4.460,00
Plaka ile Osteosentez	14.170,00
Hospitalizasyon	20.100,00
Toplam	50.670,00 TL