

VAKA - XVIII DIAPHRAGMATIC HERNIA - KEDİ

Diyafram; karın bölgesi ile göğüs bölgesi organlarını birbirinden ayıran, solunuma yardım eden kas-tendo yapısında bir zardır. Bu zarda oluşan yırtılmalarda karın bölgesi organlar göğüs bölgesine geçerek fıtıklaşır ‘hernia diyaframatika’ şekillenir, kedide özellikle zor solunum ile karakterizedir.

Diyafram fıtığı genelde travma sonucu şekillenmekte olup kedilerde; özellikle 4’üncü ve daha yüksek katlardan düşme neticesinde oluşmaktadır.

Tedavisi sadece operatiftir. Operasyonda; kedinin solunum cihazına bağlanarak kapalı devre anestezi oldukça önem arz etmekte olup organlar yerlerine yerleştirilerek diyafram zarındaki yırtık dikiilir.

Vakamızda; ‘topallayan kedi’ vatandaş bildirimi sonrası ekiplerimizce İnkılap Mahallesinden alınarak Hekimbaşı Sahipsiz Hayvan Bakımevimize getirilen kedinin muayene ve tetkikleri sonrası ‘diyafram fıtığı’ teşhisi konuldu. Kedinin stabilitesi sağlandıktan sonra operasyona alındı ve genel durumu gayet iyi. DİYA ismini verdiğimiz kedi sahibini bekliyor.



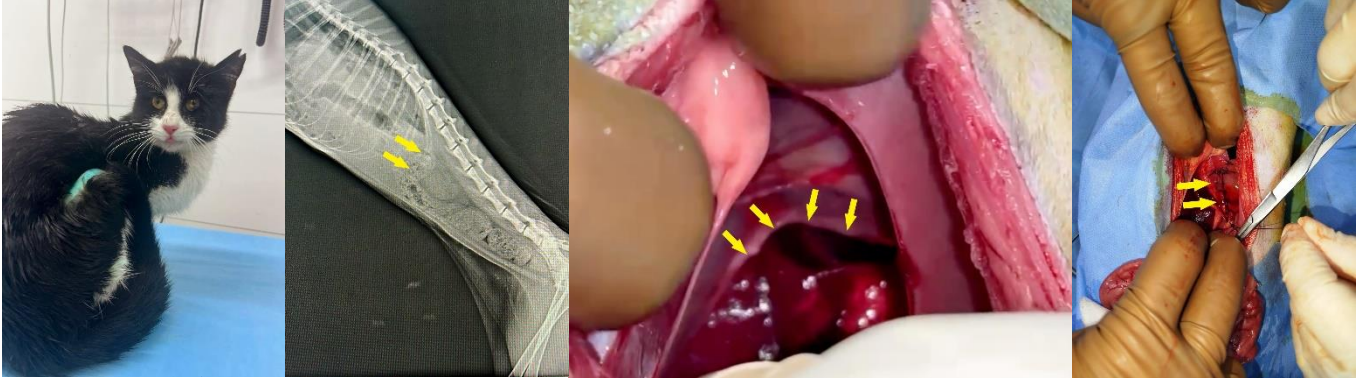

İstanbul Veteriner Hekimler Odası 2025 Yılı Alt Sınır Ücret Tarifesi’ne göre yapılan tedavinin **asgari** parasal değeri;

Muayene	1.250,00
Hemogram	1.210,00
Gaz Anestezi	2.280,00
Dijital Röntgen	1.750,00
Hernia Diyaframatika Operasyonu	15.470,00
Hospitalizasyon	6.700,00
Kuduz Aşısı	1.250,00
İç Dış Parazit İlacı	700,00
Mikroçip İmplantı	1.055,00
Toplam	31.665,00 TL